Case MT07

60歳代女性

- 主訴：労作時呼吸困難
- 臨床経過
 - 20XX年5月末より倦怠感・労作時呼吸困難出現し近医受診。貧血は強くないが、高LDH血症やCRP陽性を認める。胸部X線では明らかな異常は見られなかった。労作時呼吸困難の精査加療目的にT病院呼吸器内科紹介となる。精査にて△△△△△が強く疑われ、病期診断目的に7月○日に紹介となった。
 - FDG-PET/CT検査前の問診では体温38.2°C、空腹時血糖89mg/dl、息苦しさを訴えていた。

FDG-PET (MIP)



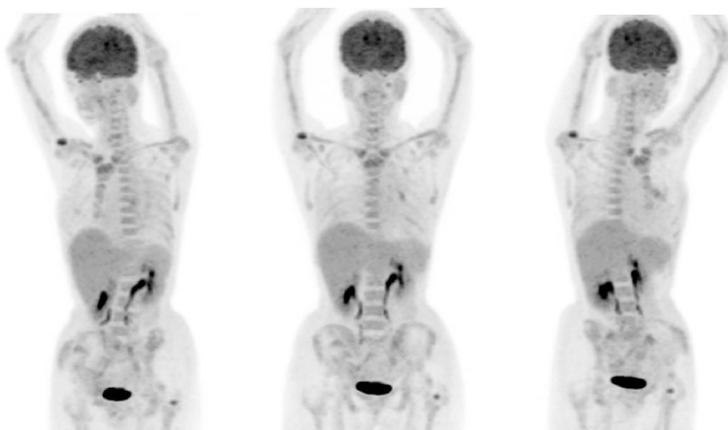

FDG-PET (下肢MIP)

